**Ślinienie u owcy – owca zakażona wirusem choroby niebieskiego języka.**





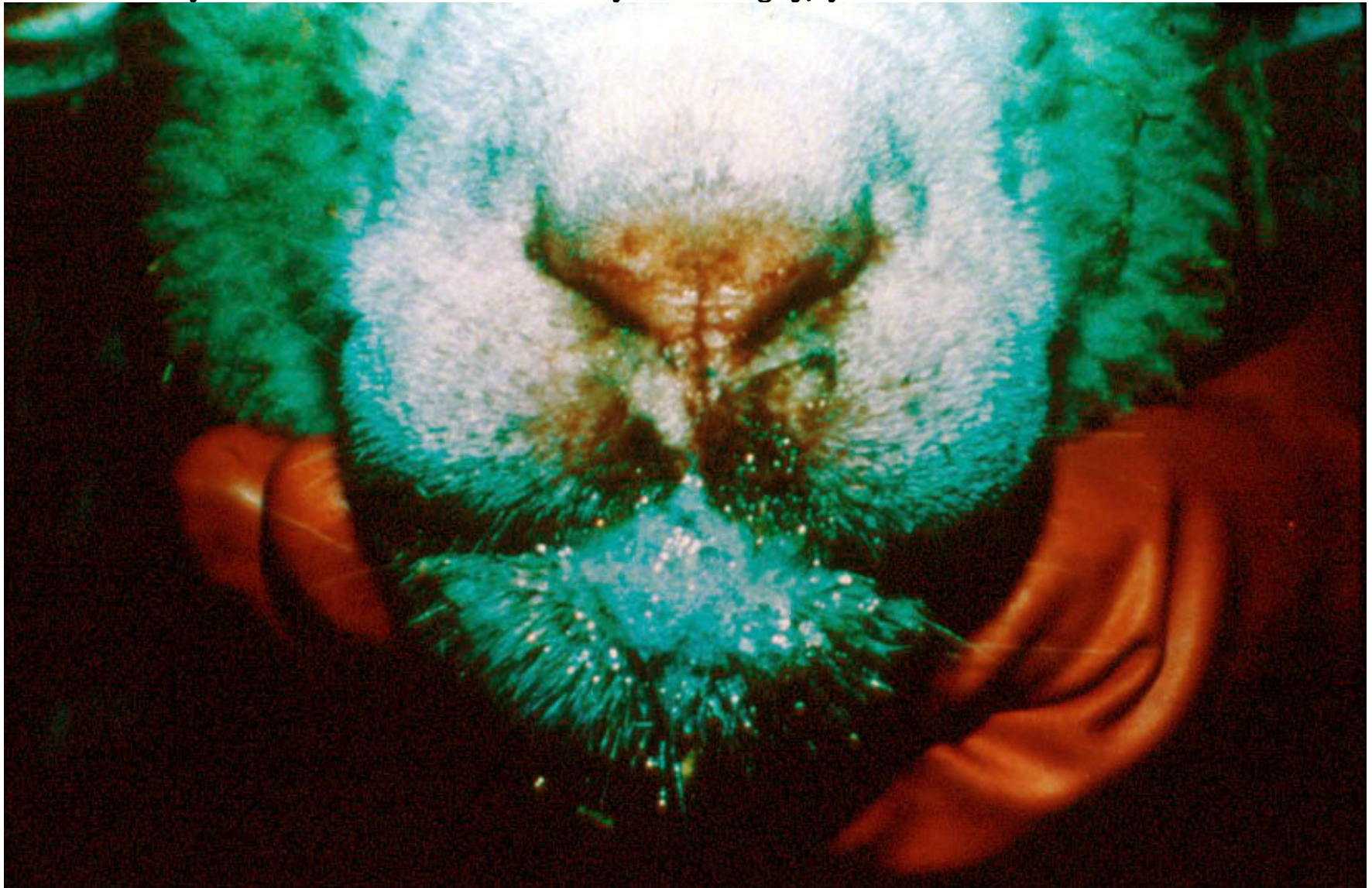

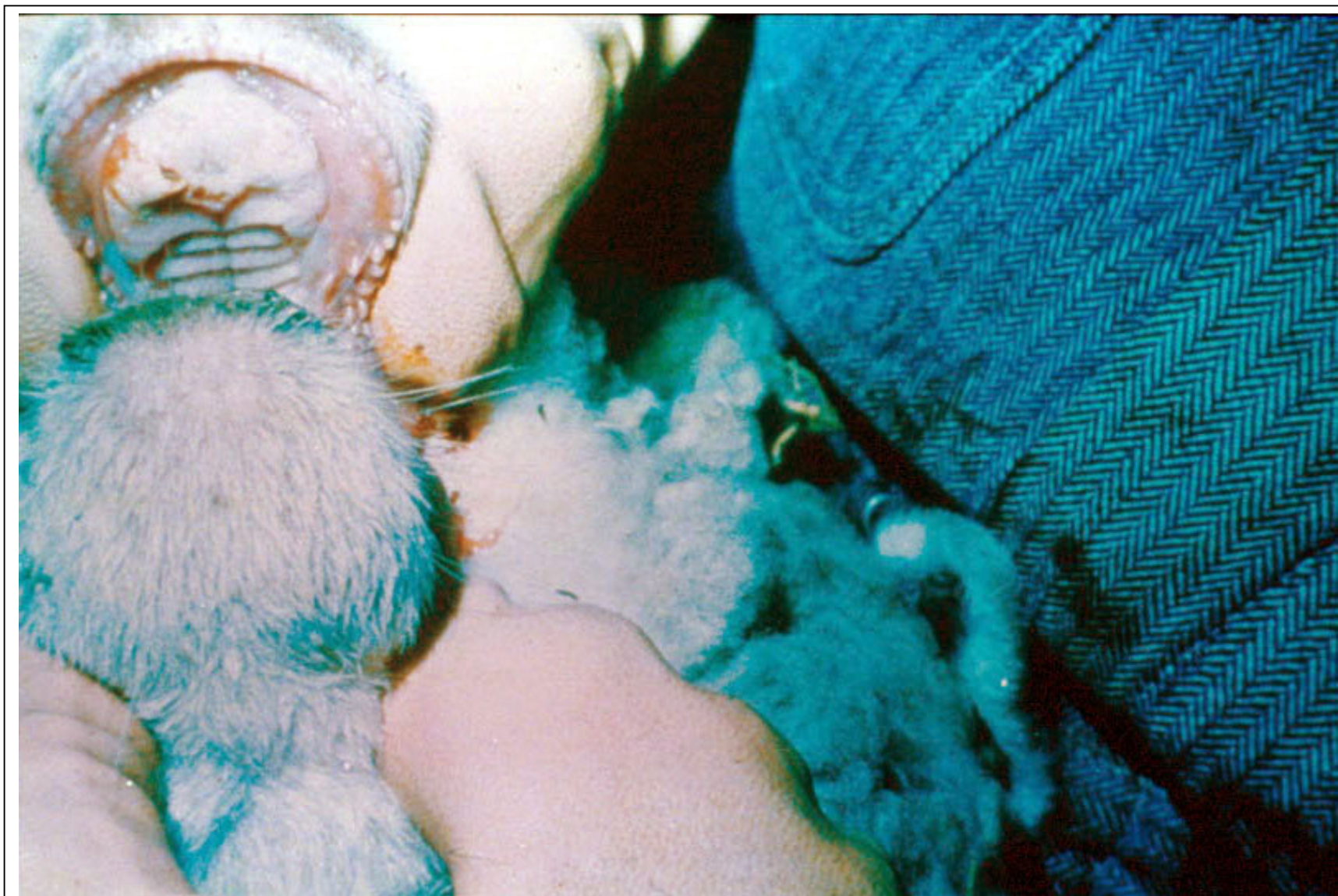

**Wyraźny obrzęk i przekrwienie warg i dziąseł oraz martwica błony śluzowej jamy ustnej na opuszcze zębowej owcy.**



**Kulawizna u owcy spowodowana zapaleniem koronki.**





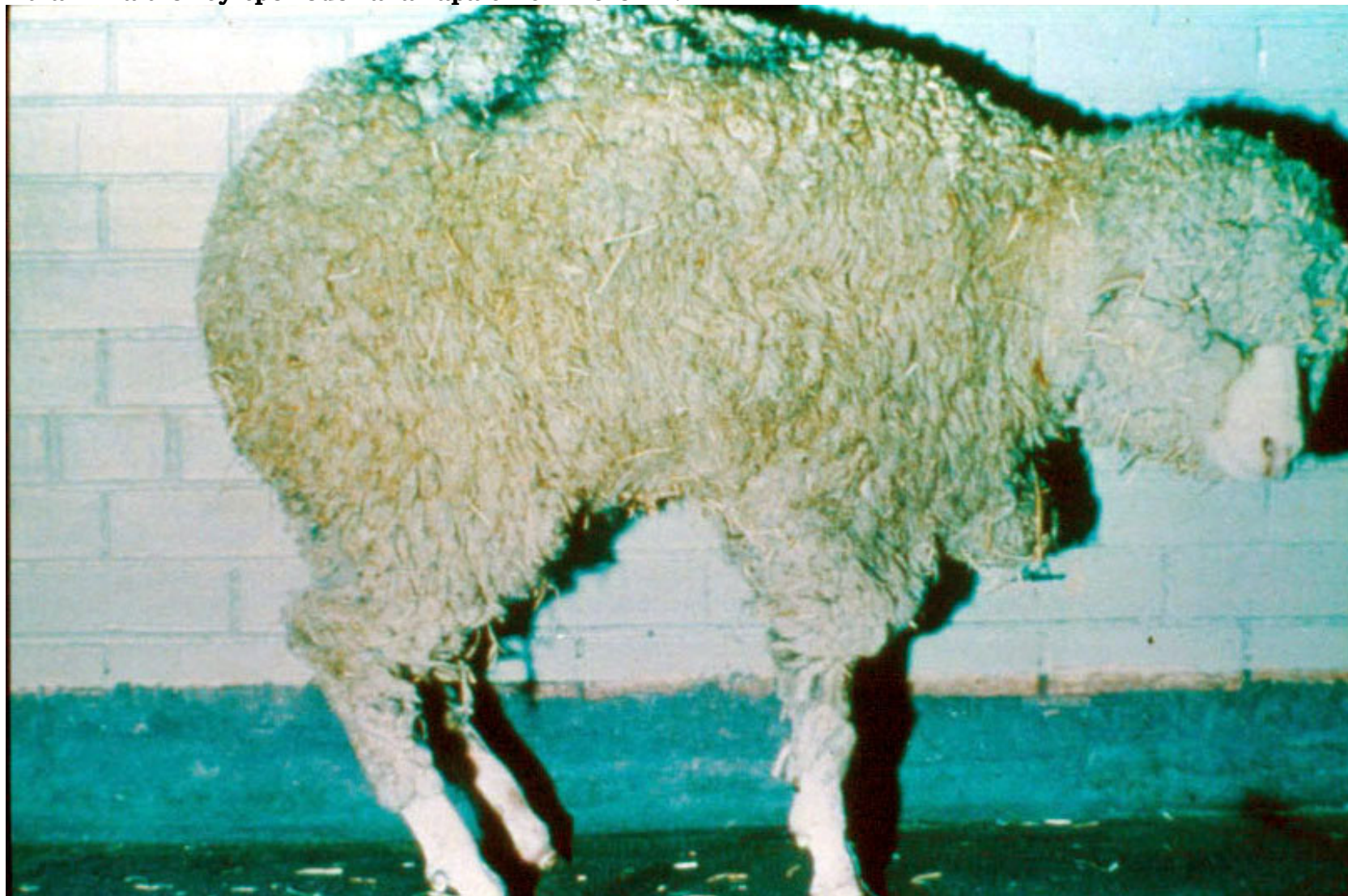

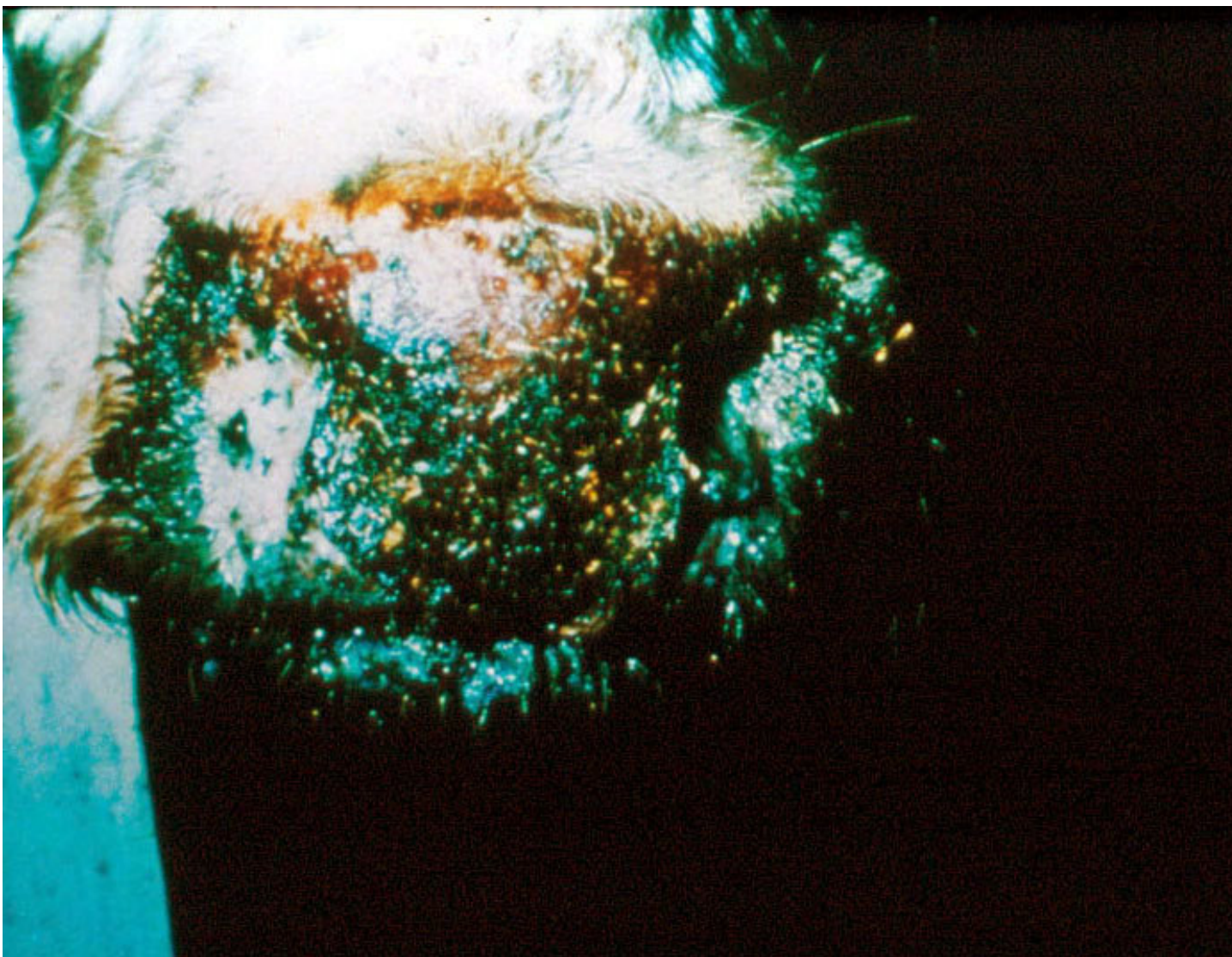

**Inkrustacja śluzawicy u bydła („skorupa”).**





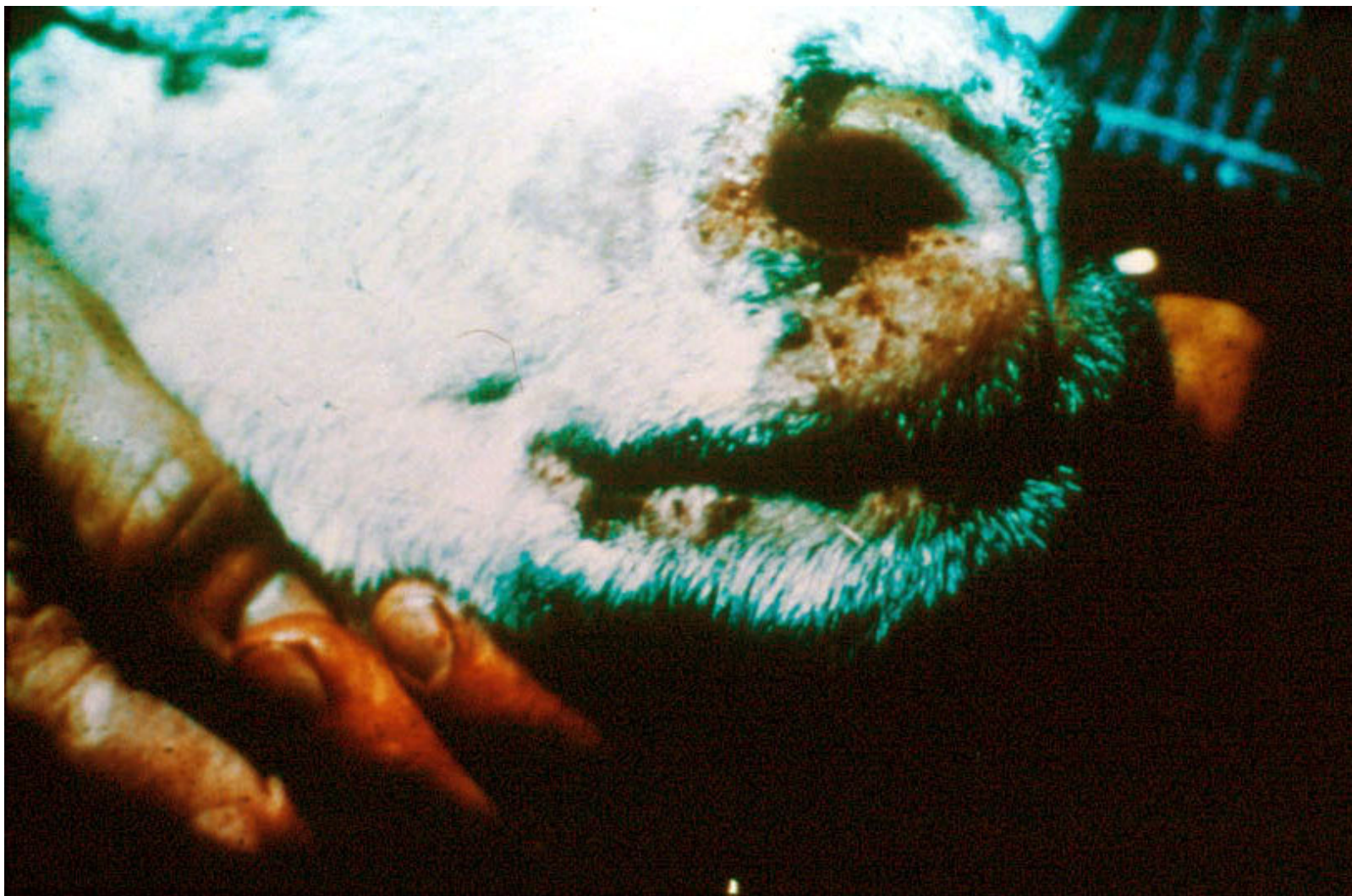

**Zeskorupienie skóry wokół nozdrzy i warg u owcy.**





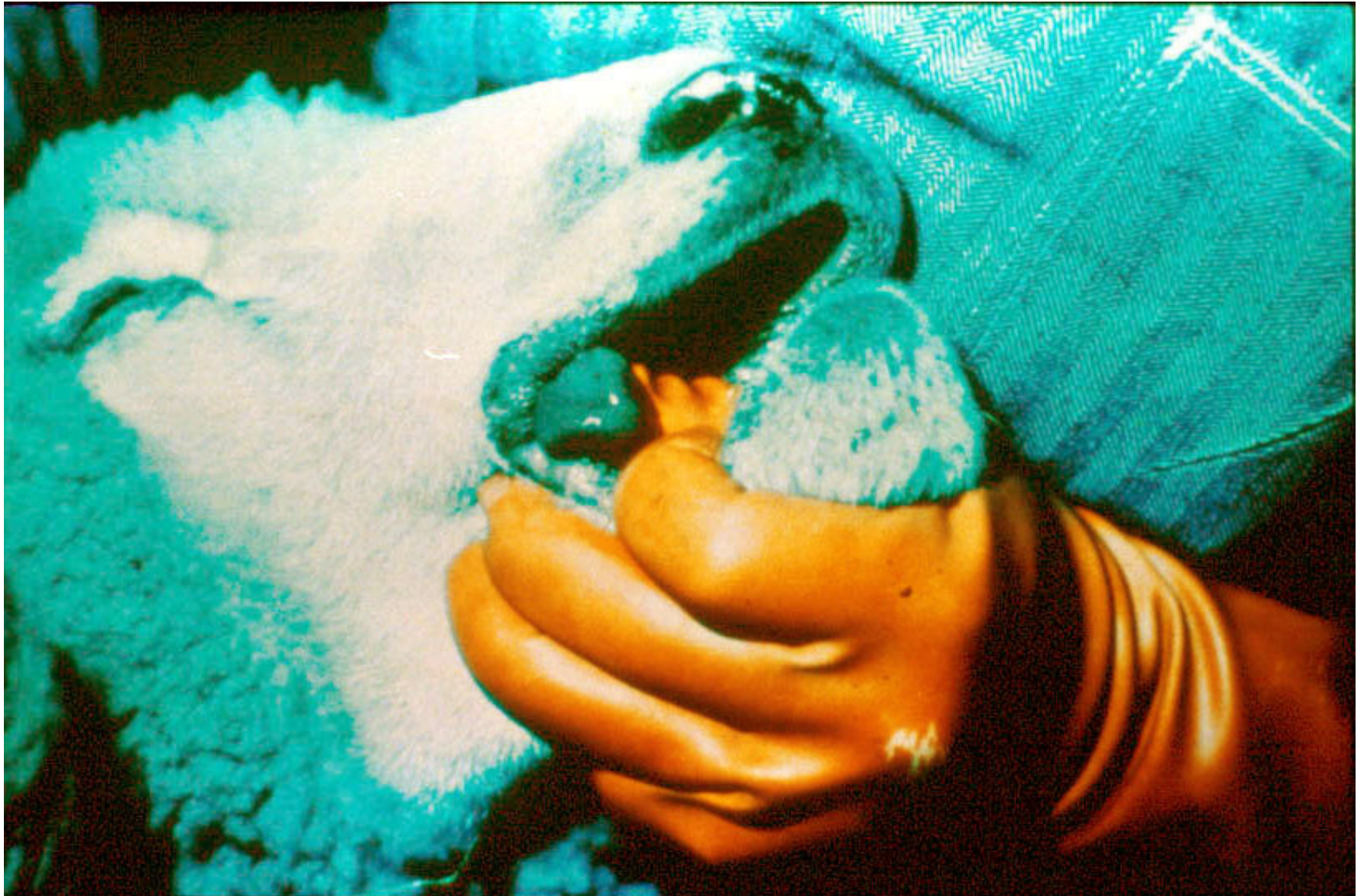

**Zasinienie języka i warg u owcy.**



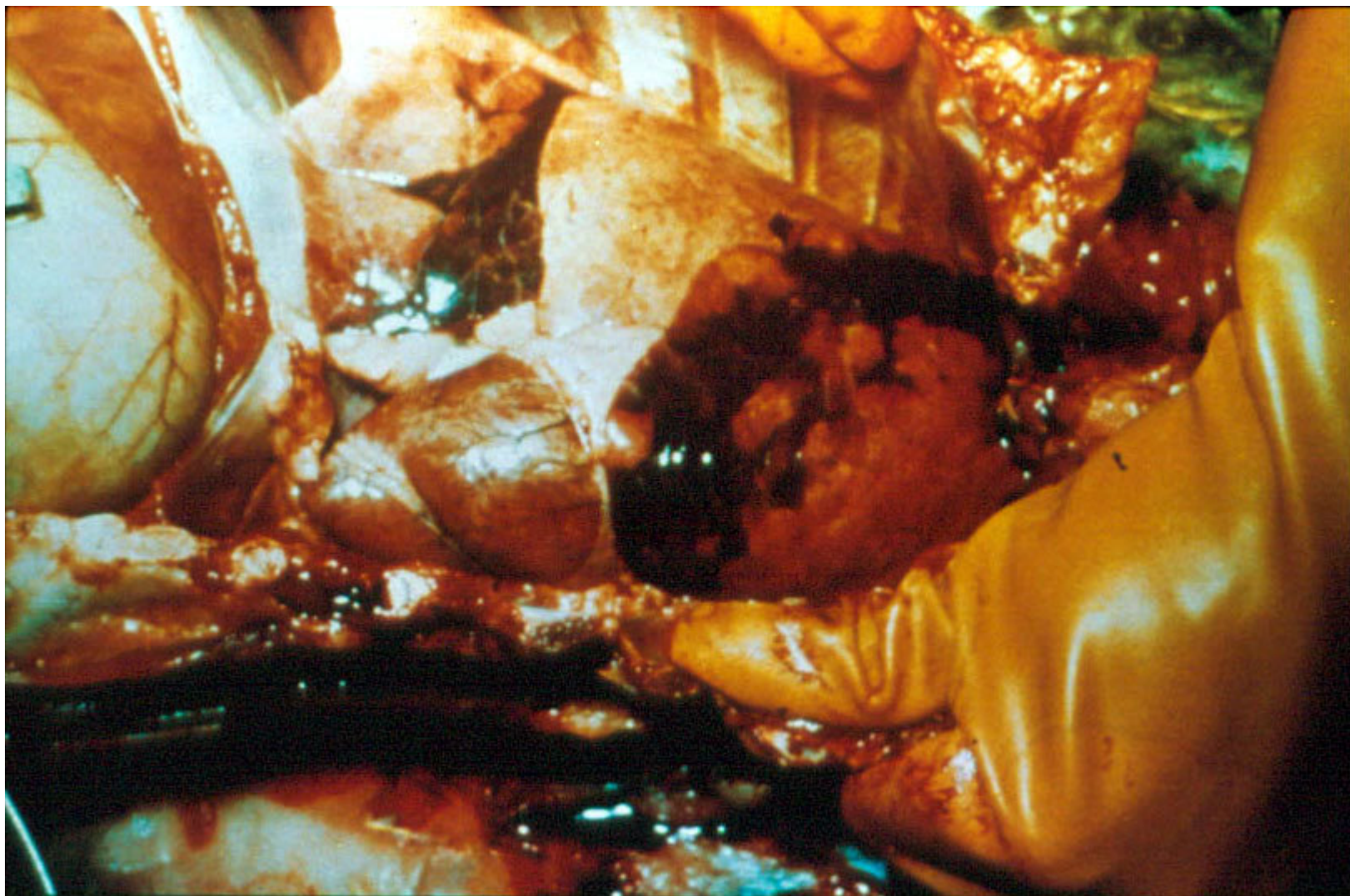

**Wtórne pasterełozowe zapalenie płuc u owcy.**



**Zmiany w postaci ubytków na koronce u owcy.**





**Zapalenie koronki u owcy.**





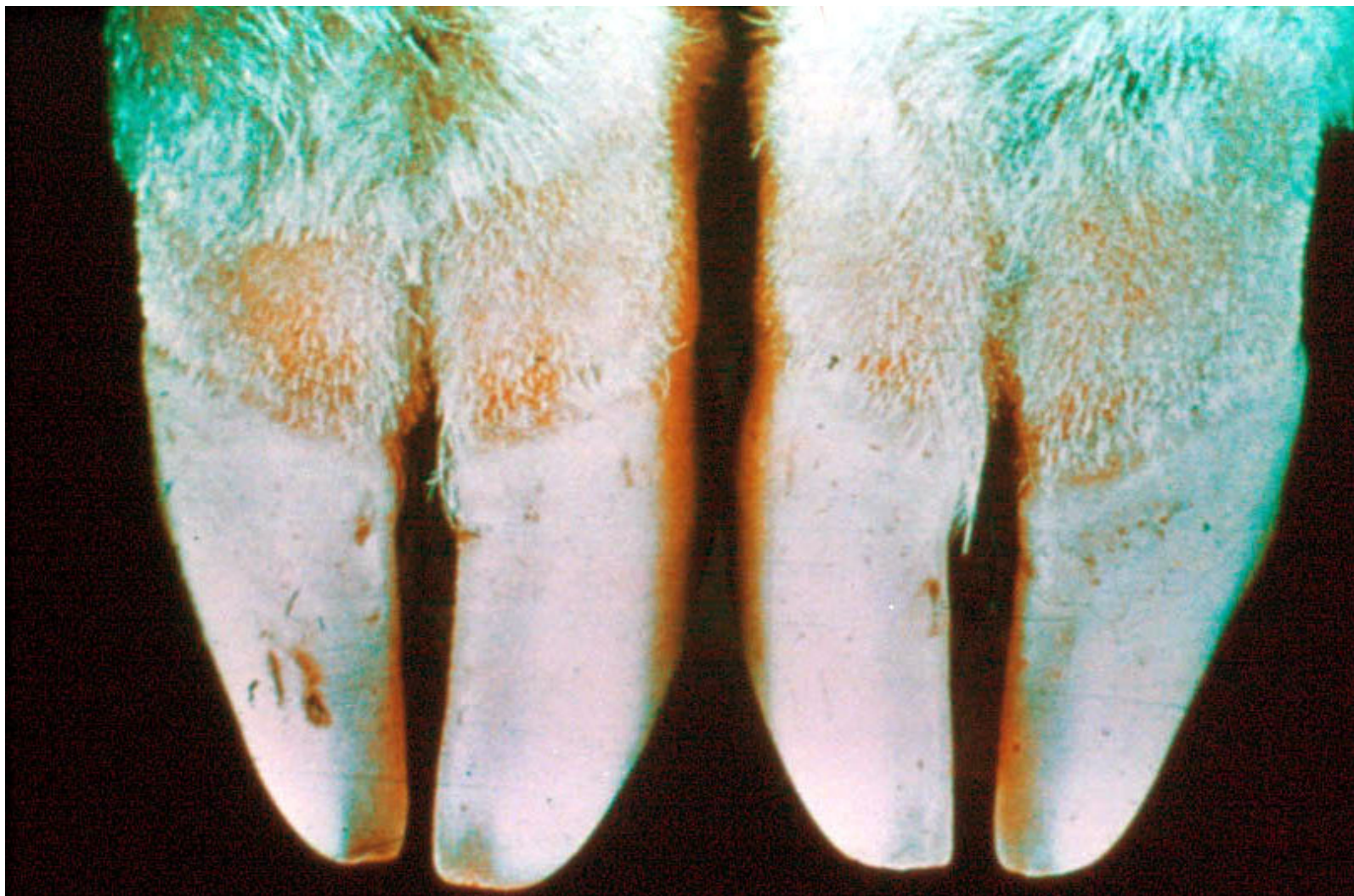

**Szeroki pas zaczerwienionej tkanki powyżej koronki u owcy.**





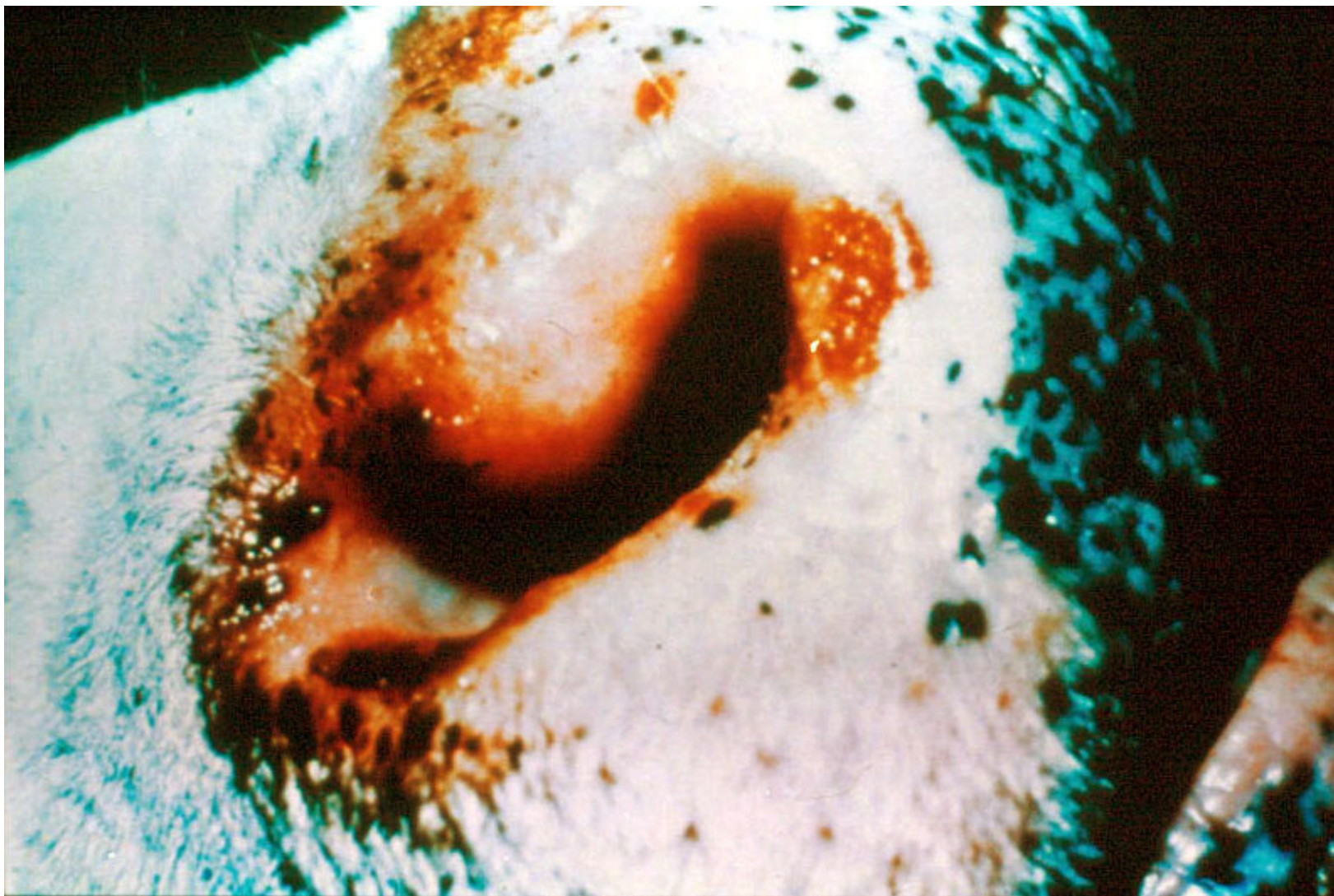

Ubytki i zeskorupienia na brzegu nozdrzy u bydła.



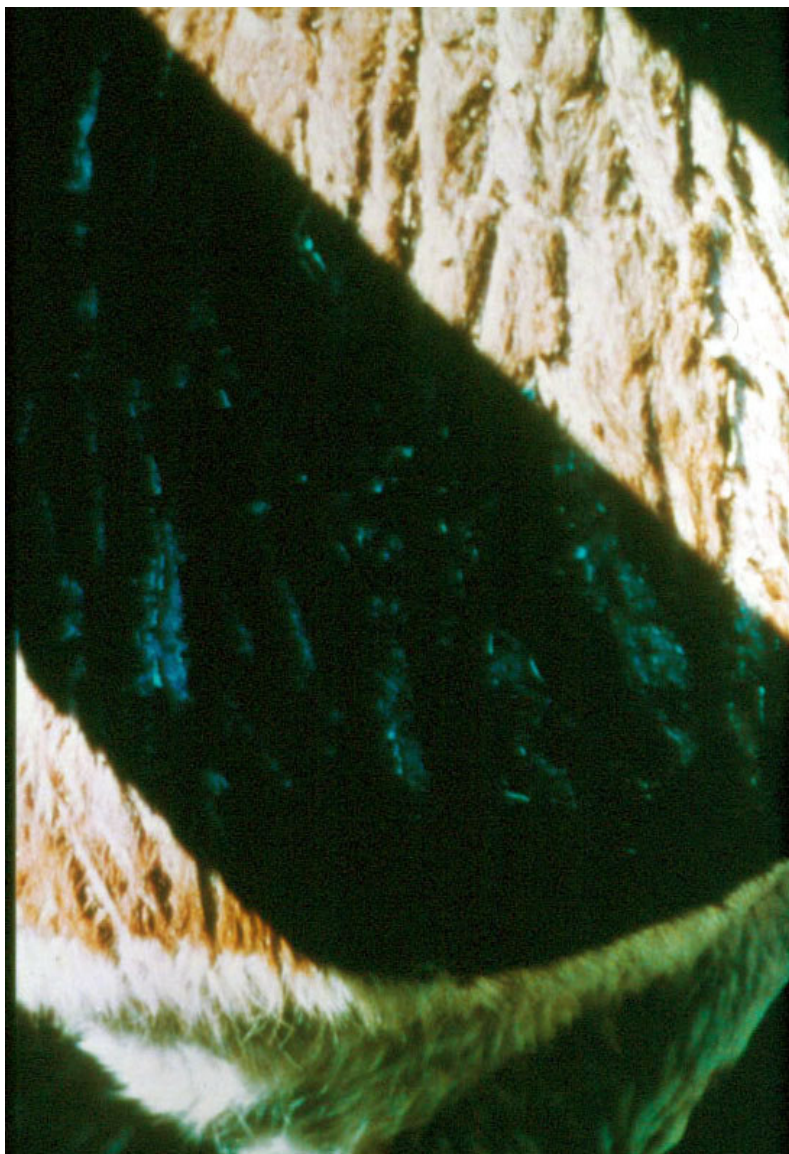

**Cienka i popękana skóra (objaw zwykle obserwowany łącznie z ubytkami w okolicy warg).**



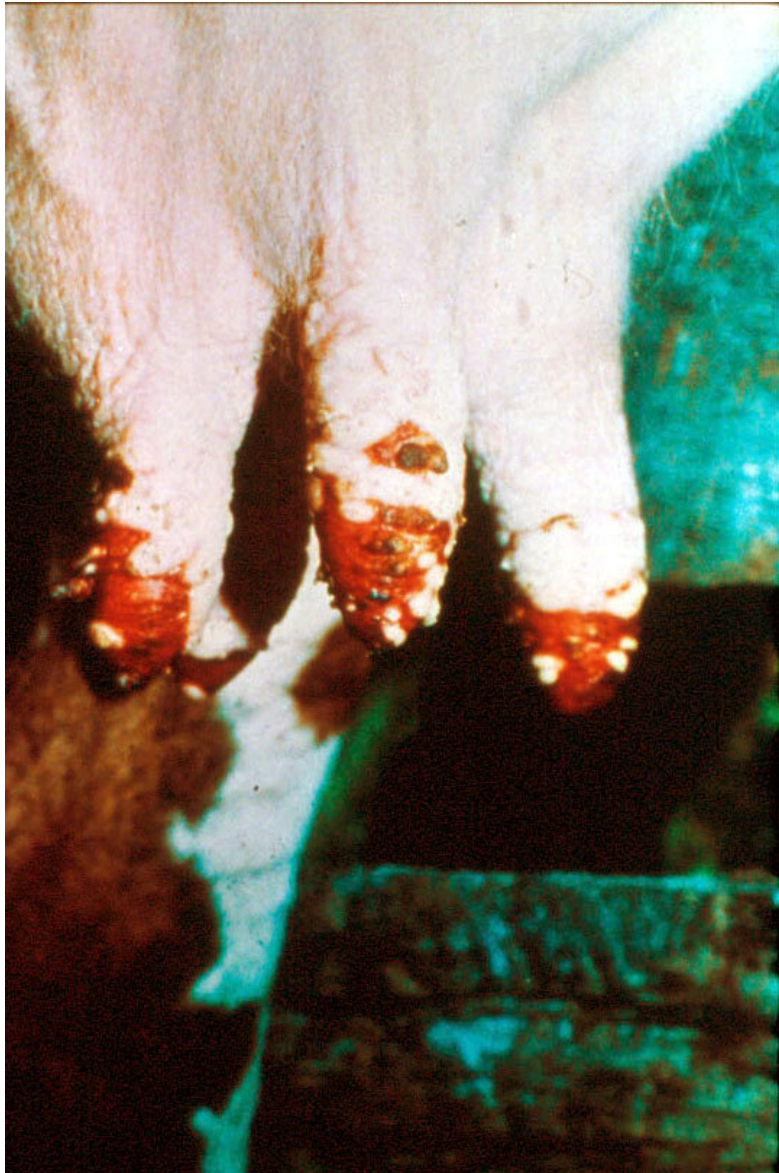

**Wyraźne zmiany na strzykach u krowy mlecznej.**



**Śluzawica o zmienionej barwie („przypalona”).**





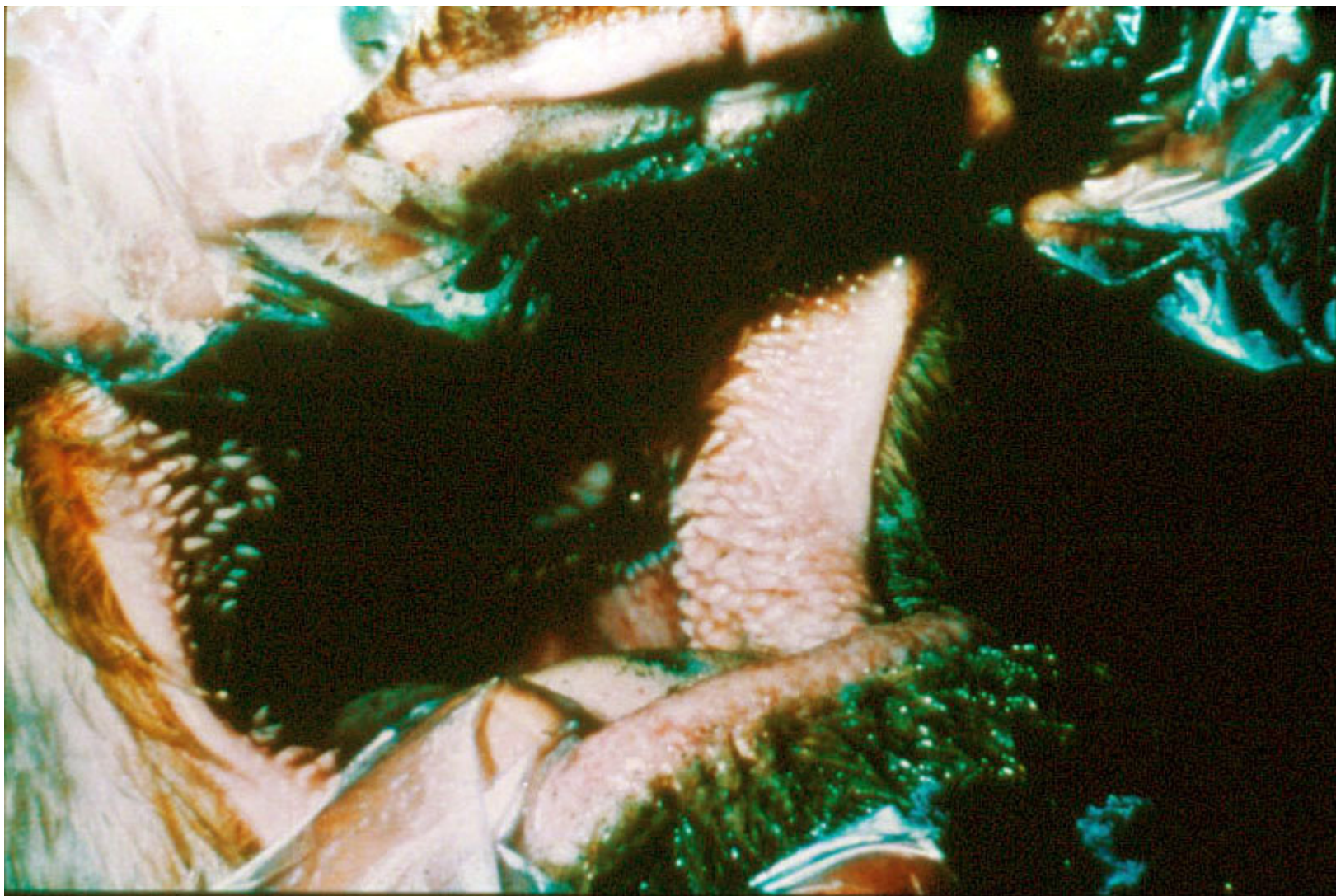

**Wyraźne przekrwienie błony śluzowej jamy ustnej bydła.**



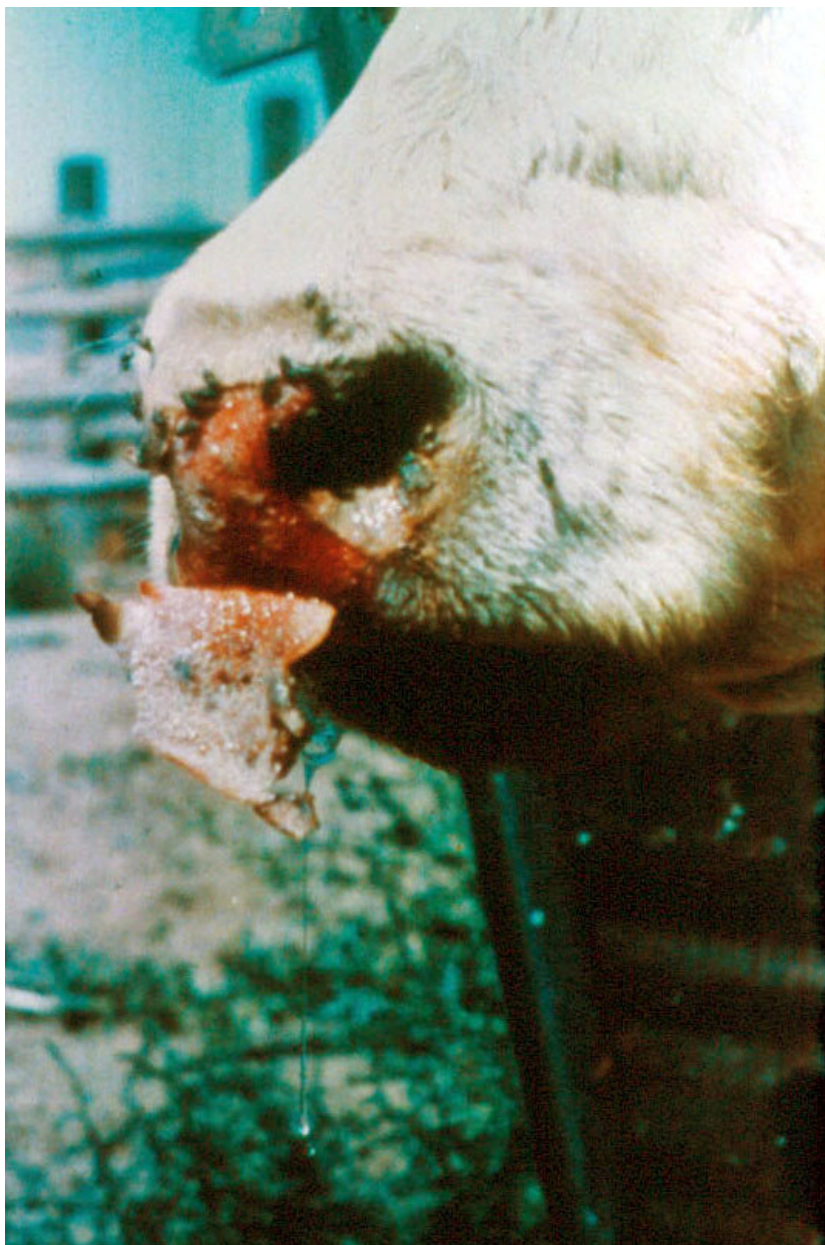

**Złuszczenie zeskorupiałej śluzawicy u bydła.**